

ECN: Hépato-gastro-entérologie

Imagerie normale

Léa Sicsic, Noémie Scherman
Mathilde Wagner, Olivier Lucidarme

TDM AP temps portal

FENETRE « tissus mous » / Coupe axiale



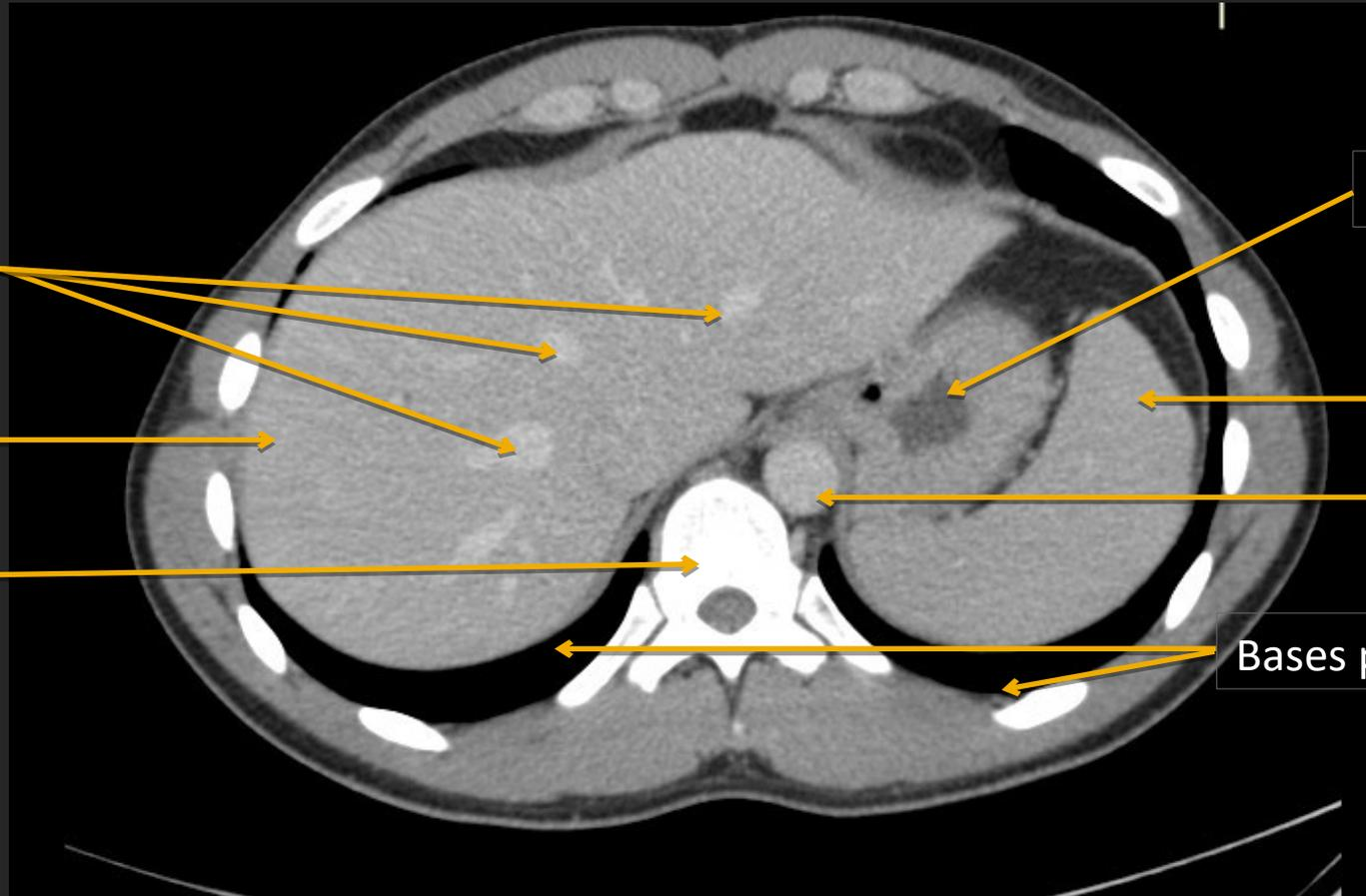

Veines
hépatiques

Foie

Vertèbre

Estomac

Rate

Aorte

Bases pulmonaires

TDM AP temps portal

FENETRE « tissus mous » / Coupe axiale



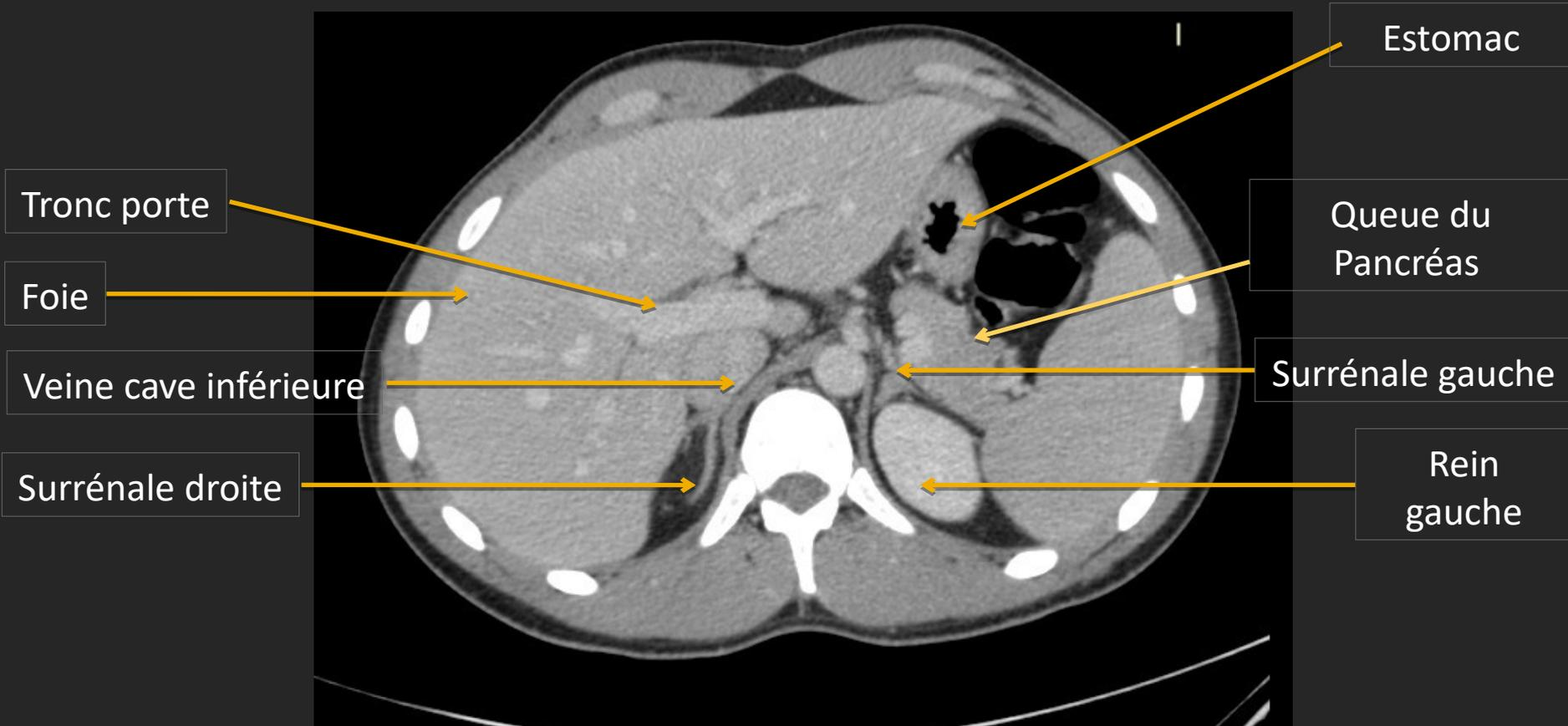

TDM AP temps portal

FENETRE « tissus mous » / Coupe axiale



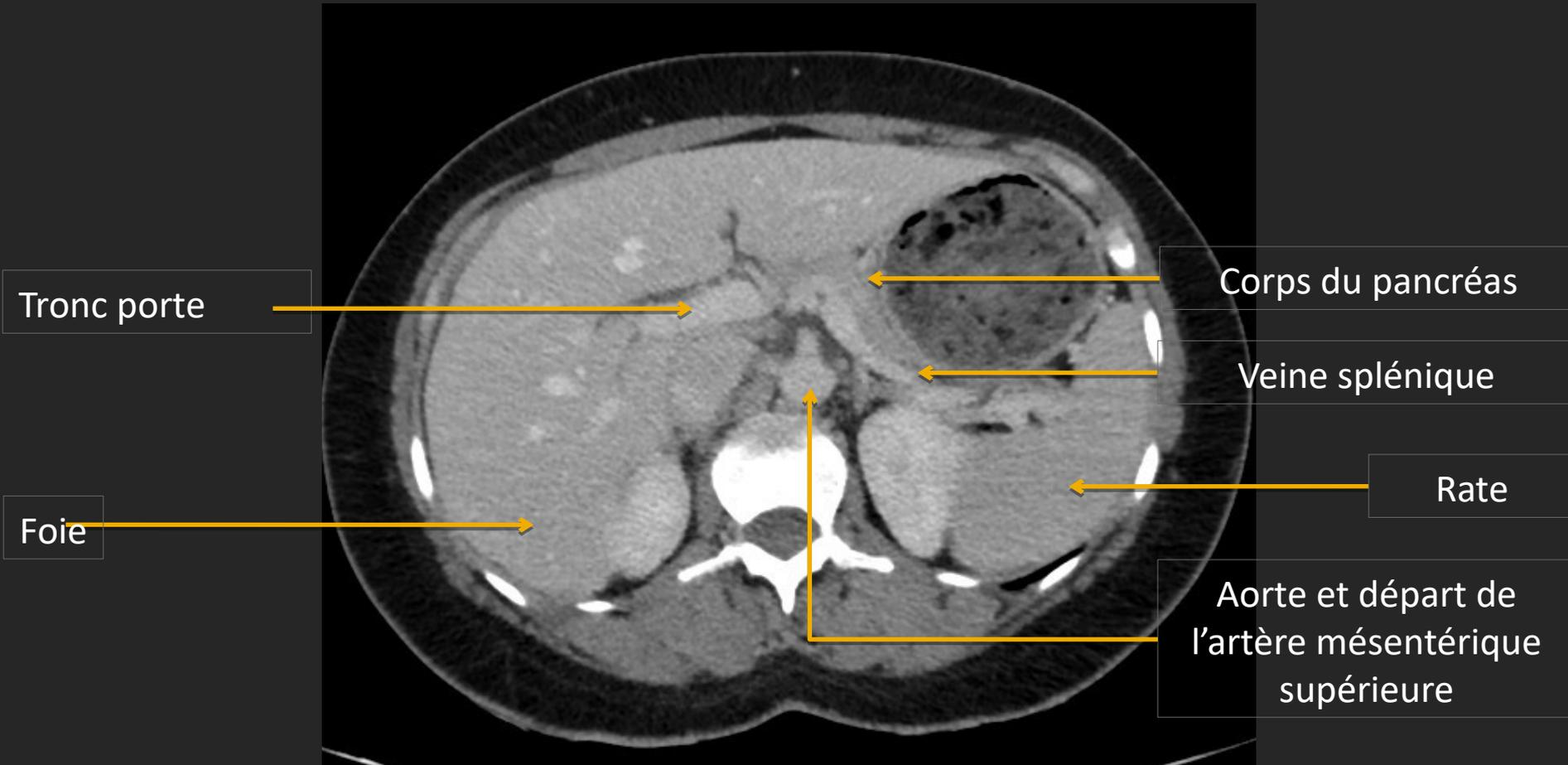

TDM AP temps portal

FENETRE « tissus mous » / Coupe axiale



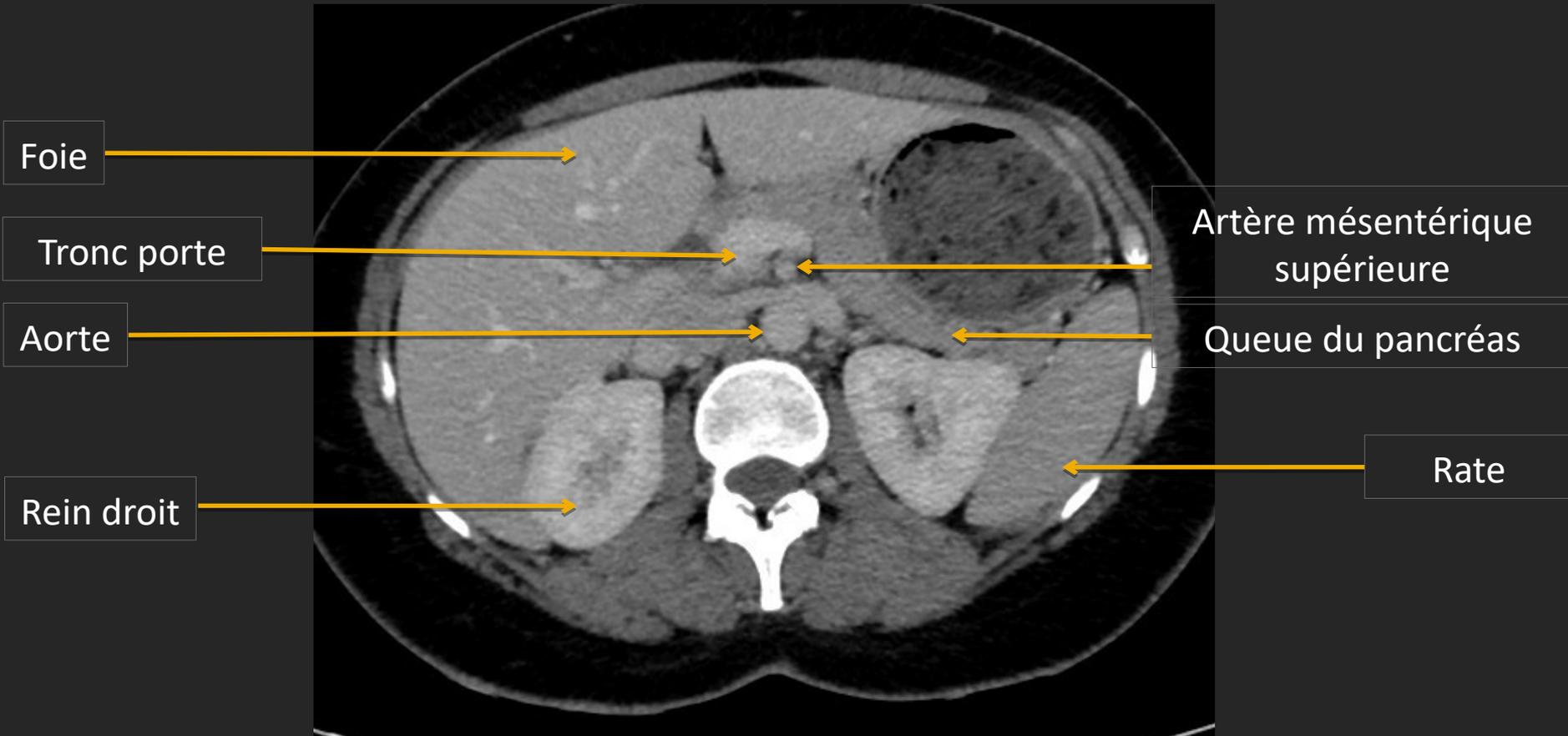

TDM AP temps portal

FENETRE « tissus mous » / Coupe axiale



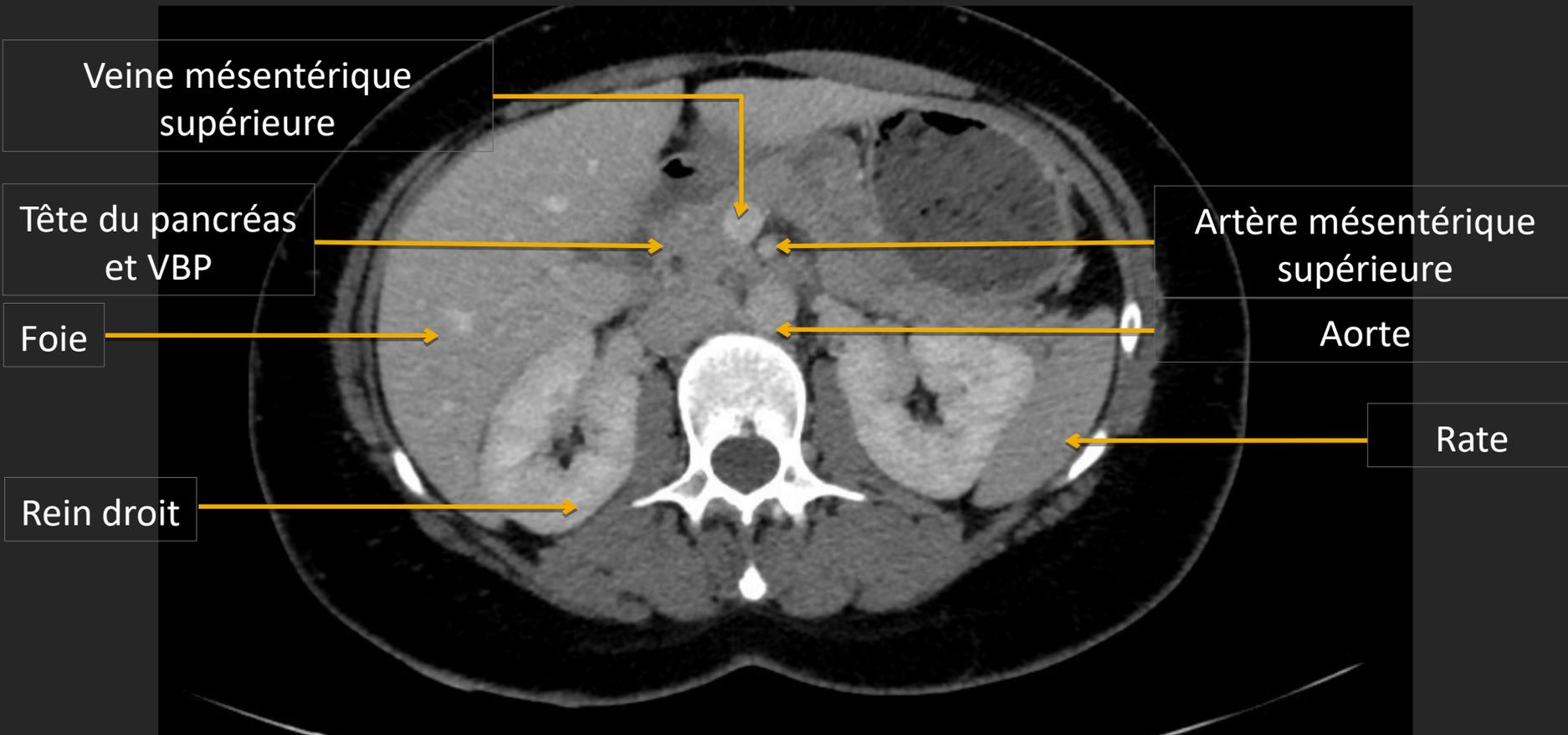

TDM AP temps portal

FENETRE « tissus mous » / Coupe axiale



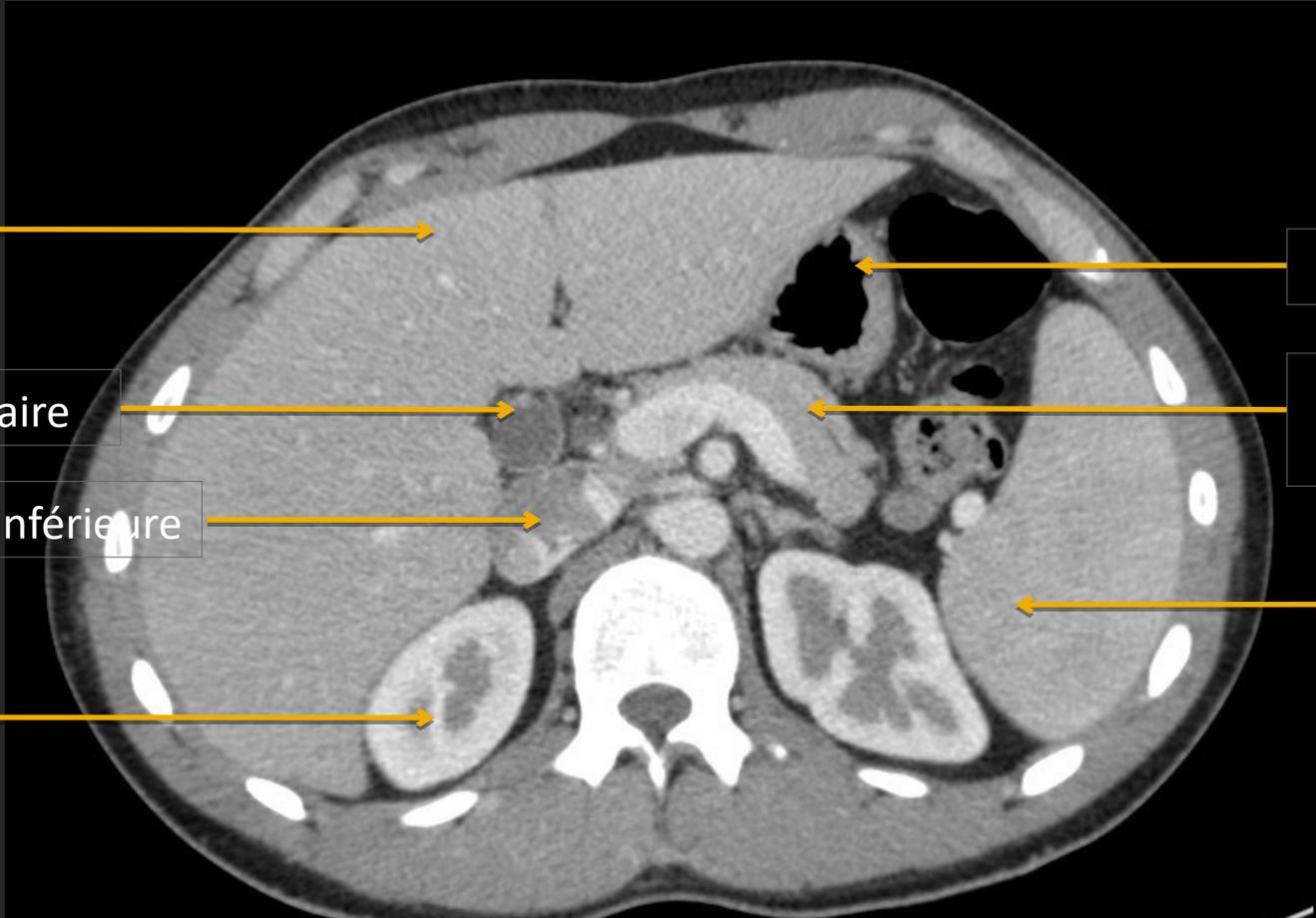

Foie

Vésicule biliaire

Veine cave inférieure

Rein droit

Estomac

Corps du
pancréas

Rate

TDM AP temps portal

FENETRE « tissus mous » / Coupe axiale



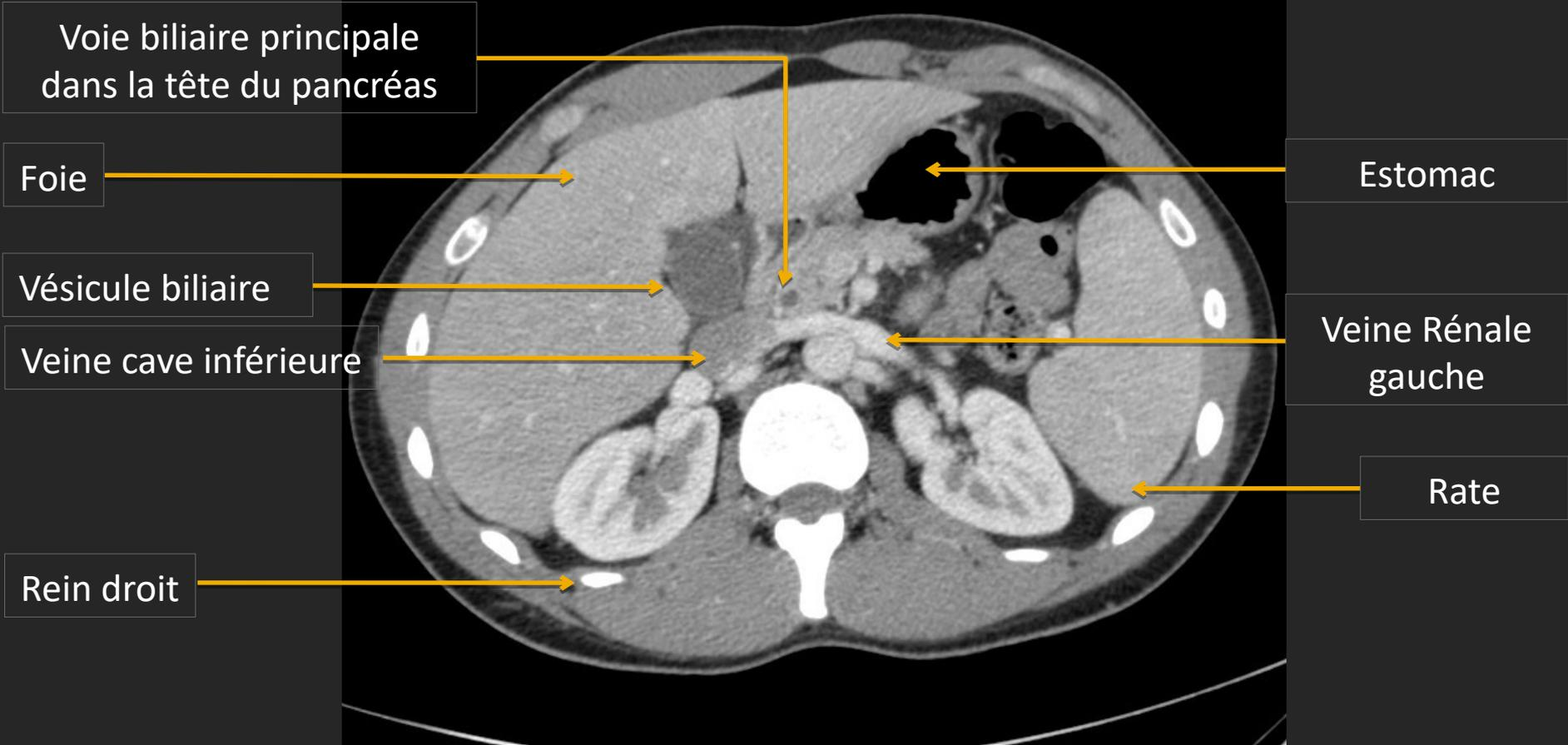

TDM AP temps portal

FENETRE « tissus mous » / Coupe axiale



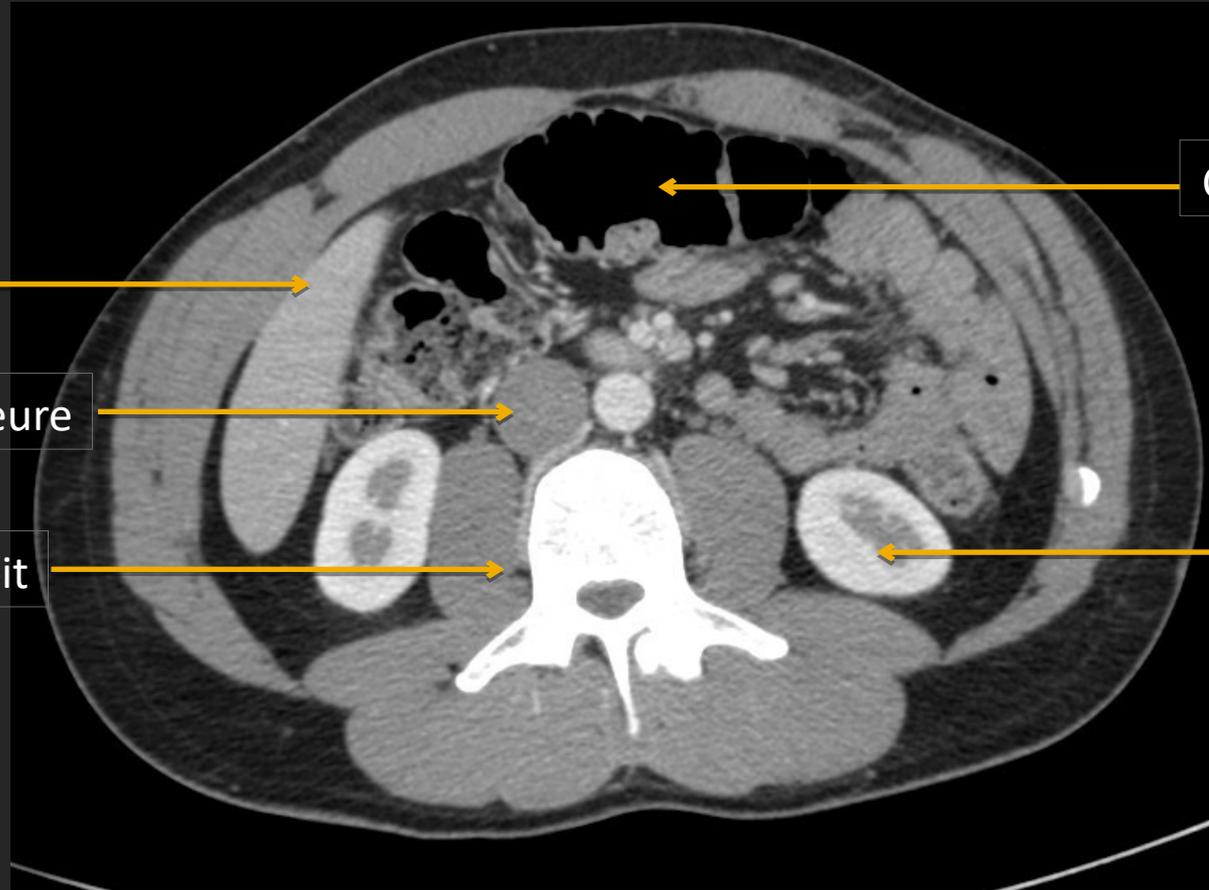

Foie

Veine cave inférieure

Muscle psoas droit

Colon transverse

Rein
gauche

TDM AP temps portal

FENETRE « tissus mous »



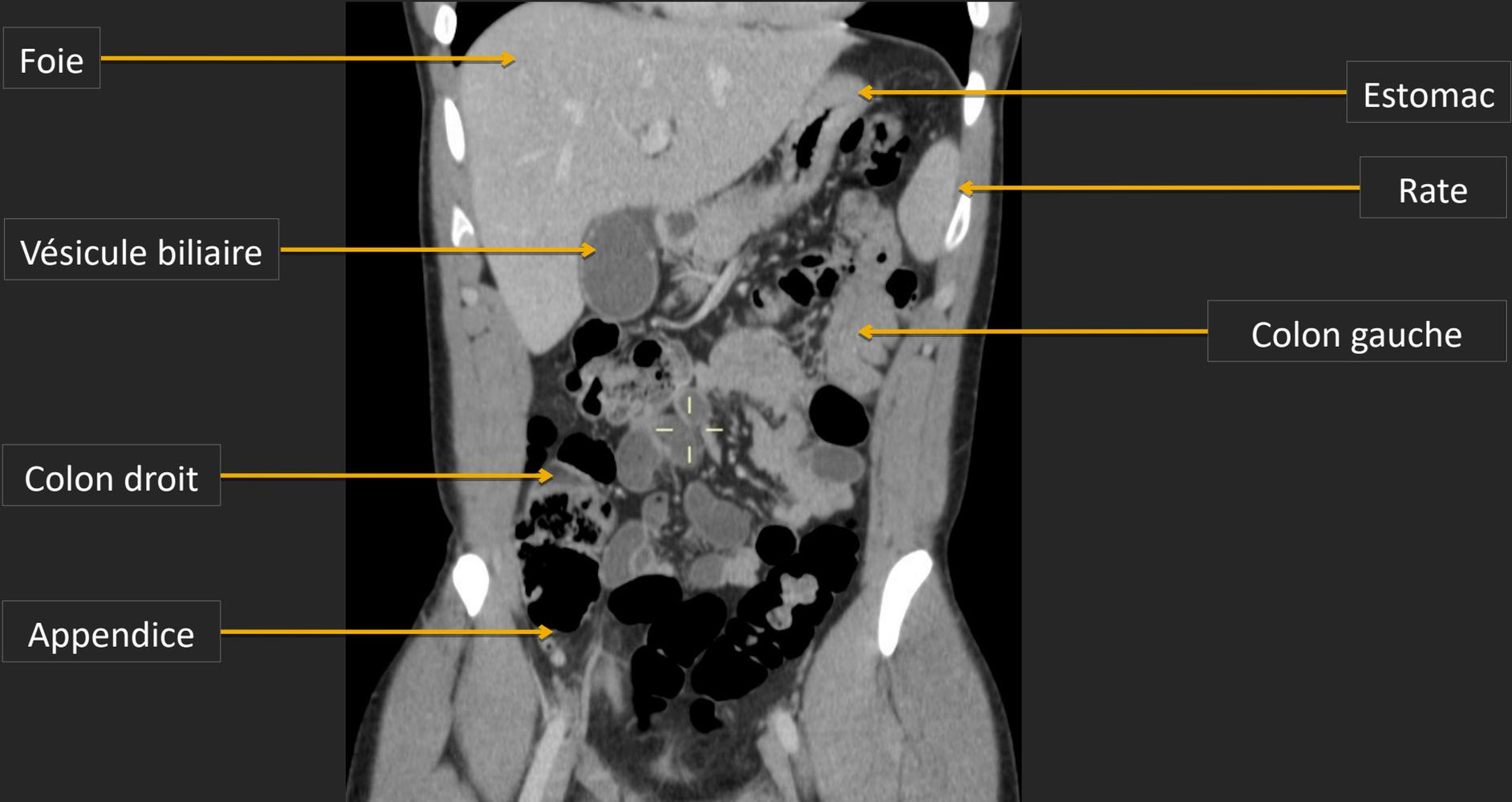

Reconstruction coronale

Bili IRM



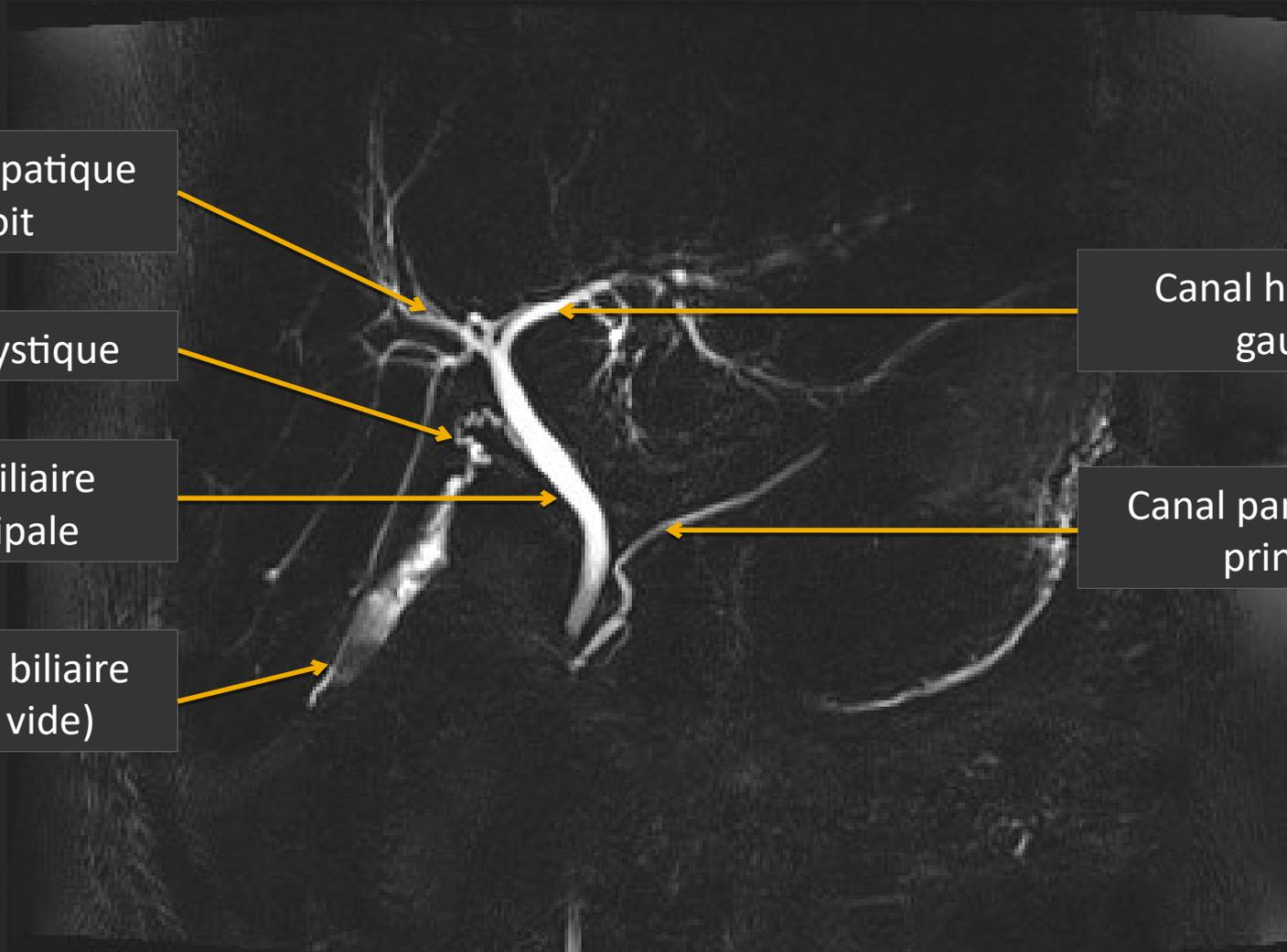

Canal hépatique
droit

Canal cystique

Voie biliaire
principale

Vésicule biliaire
(quasi vide)

Canal hépatique
gauche

Canal pancréatique
principal

IRM pancréatique

